

Fallbeispiel 2



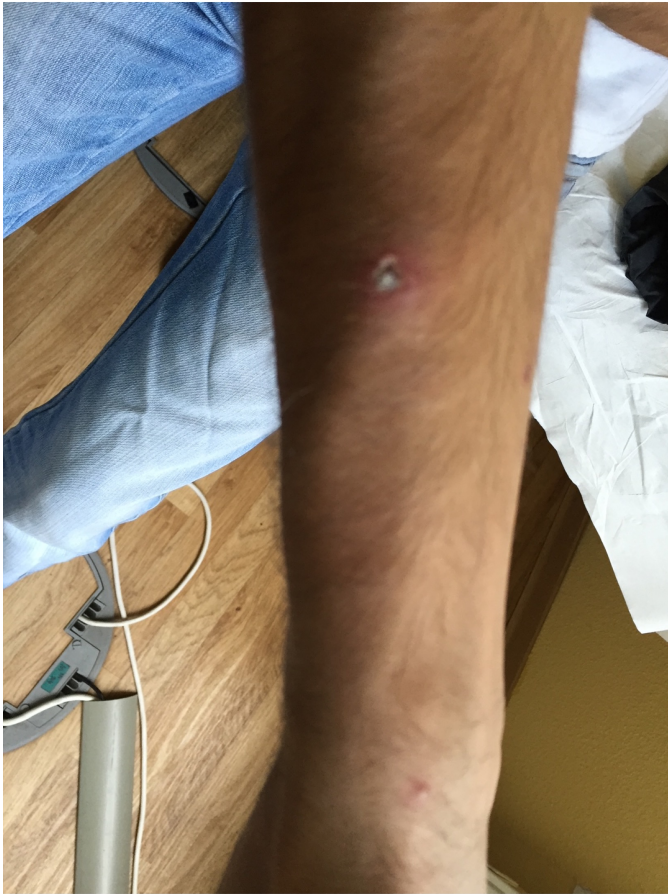

- 24-jähriger Mann
- keine VE, gel. Drogenkonsum (Pat: Cannabis)
- Bericht des Patienten
 - bemerkte vor 5 d: kleine Rötung, kein Stich, Verletzung erinnerlich
 - gekratzt, seit 1 d offene Wunde, Eiter sichtbar, mäßig starke Schmerzen
 - fieberfrei
 - Partner des Patienten: Gürtelrose
 - Sorge des Pat.: ebenfalls Gürtelrose
- Fragen
 - Halten Sie den Befund für vereinbar mit einer Gürtelrose?
 - Arbeitsdiagnose? Differentialdiagnose?
 - Ist eine mikrobiologische Diagnostik sinnvoll bzw. notwendig?
 - Wie würden Sie therapeutisch vorgehen?